

Casuïstiek: Goed effect van punch graft behandeling + Negatieve Druk Therapie bij een 79 jarige vrouw met persisterend ulcus in verlittekend gebied bij veneuze insufficiëntie.



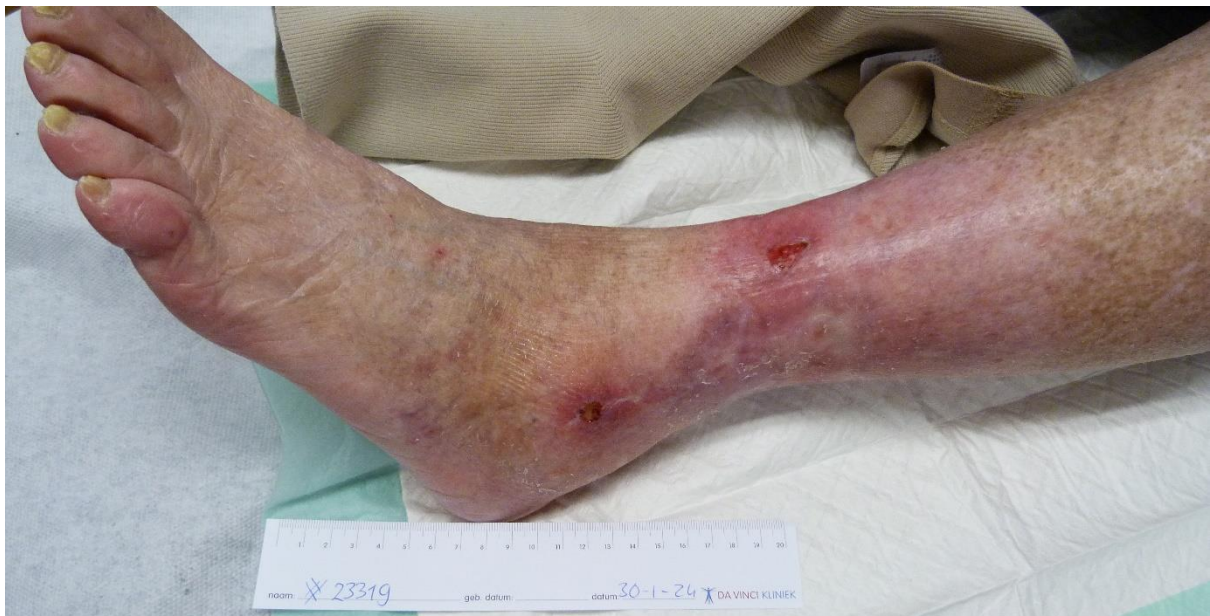

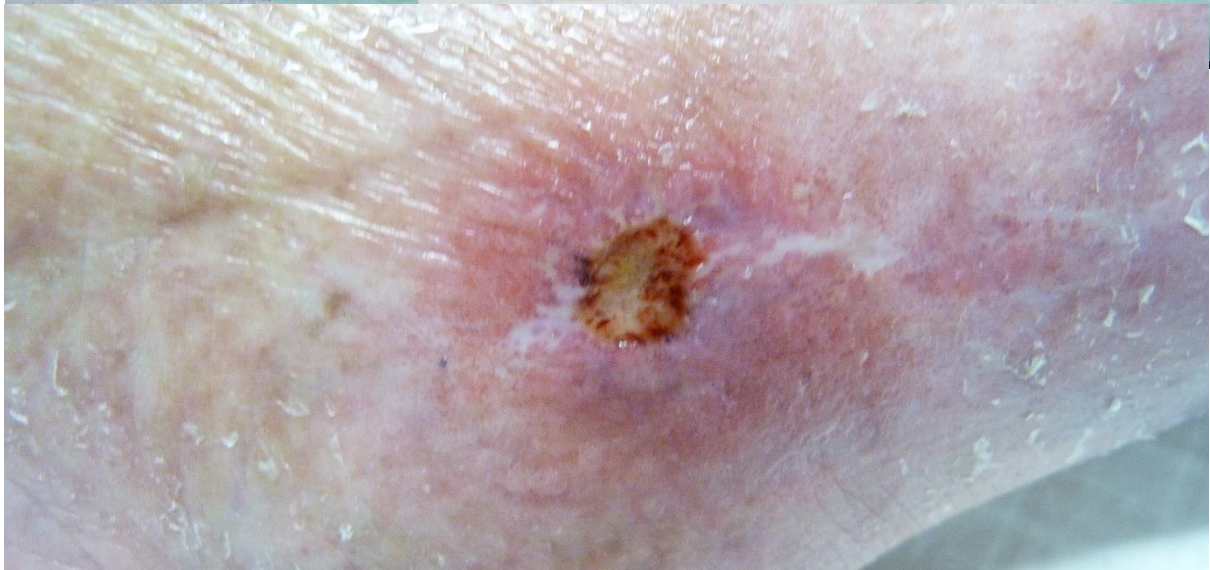

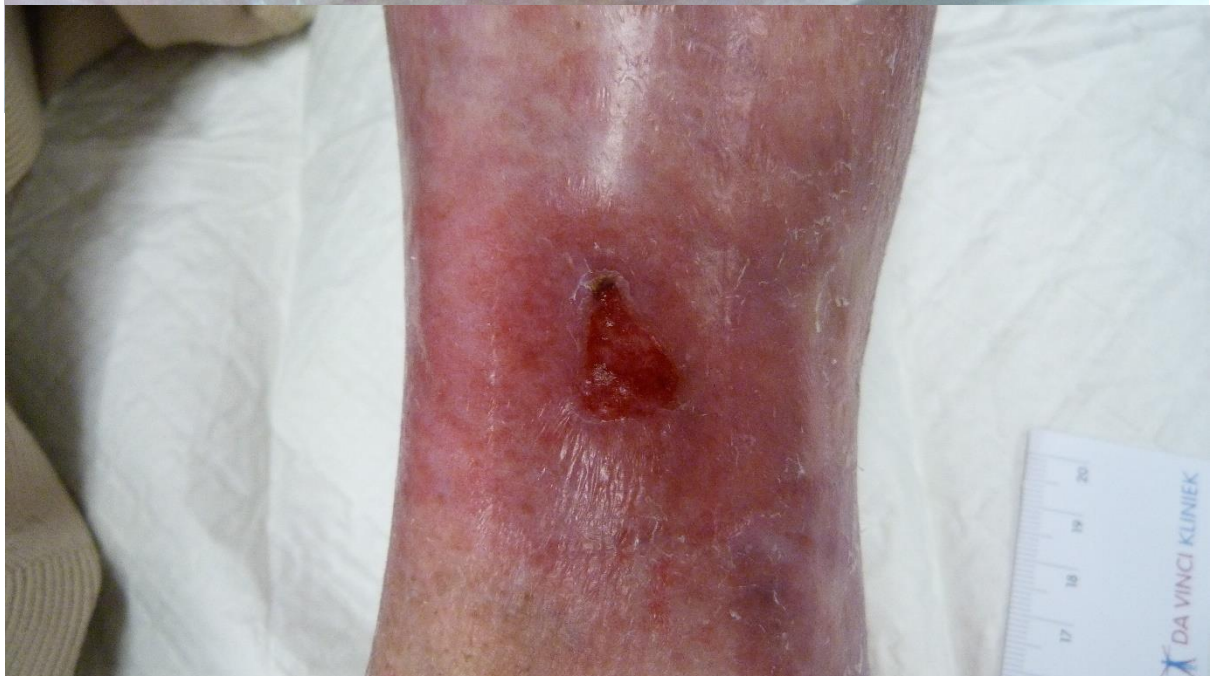

30-01-2024 Intake Eurocept Clinics



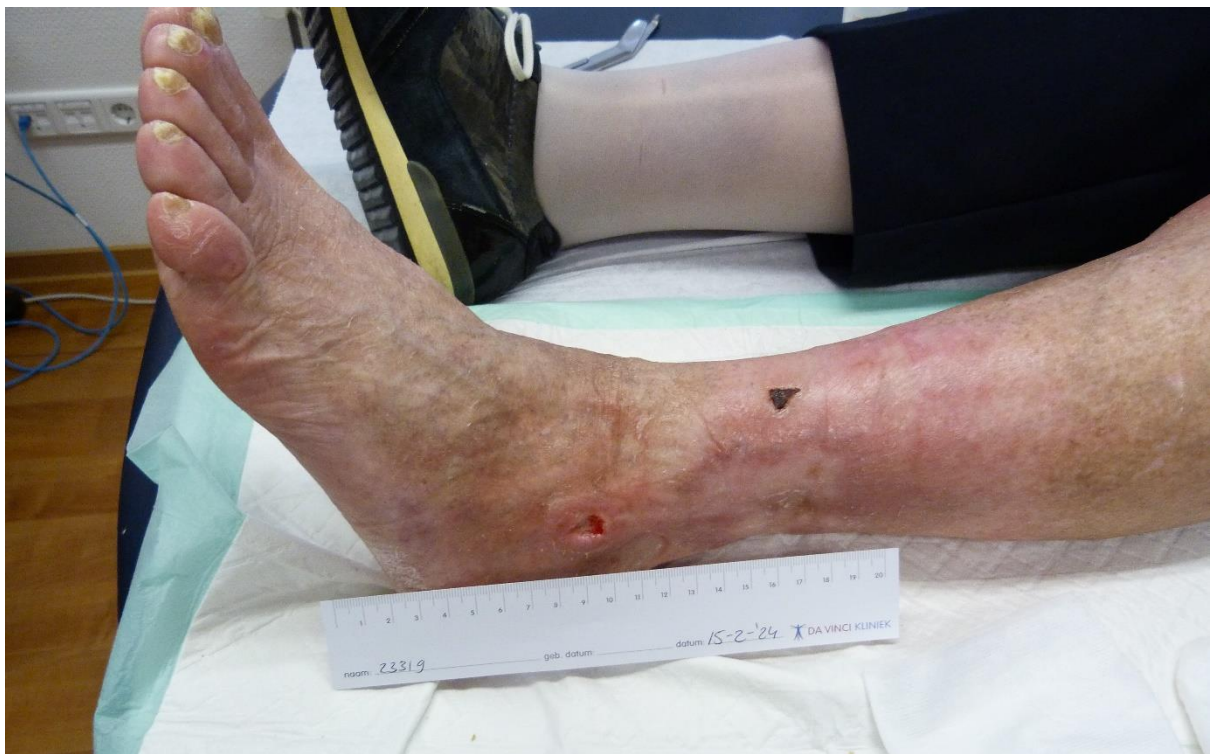

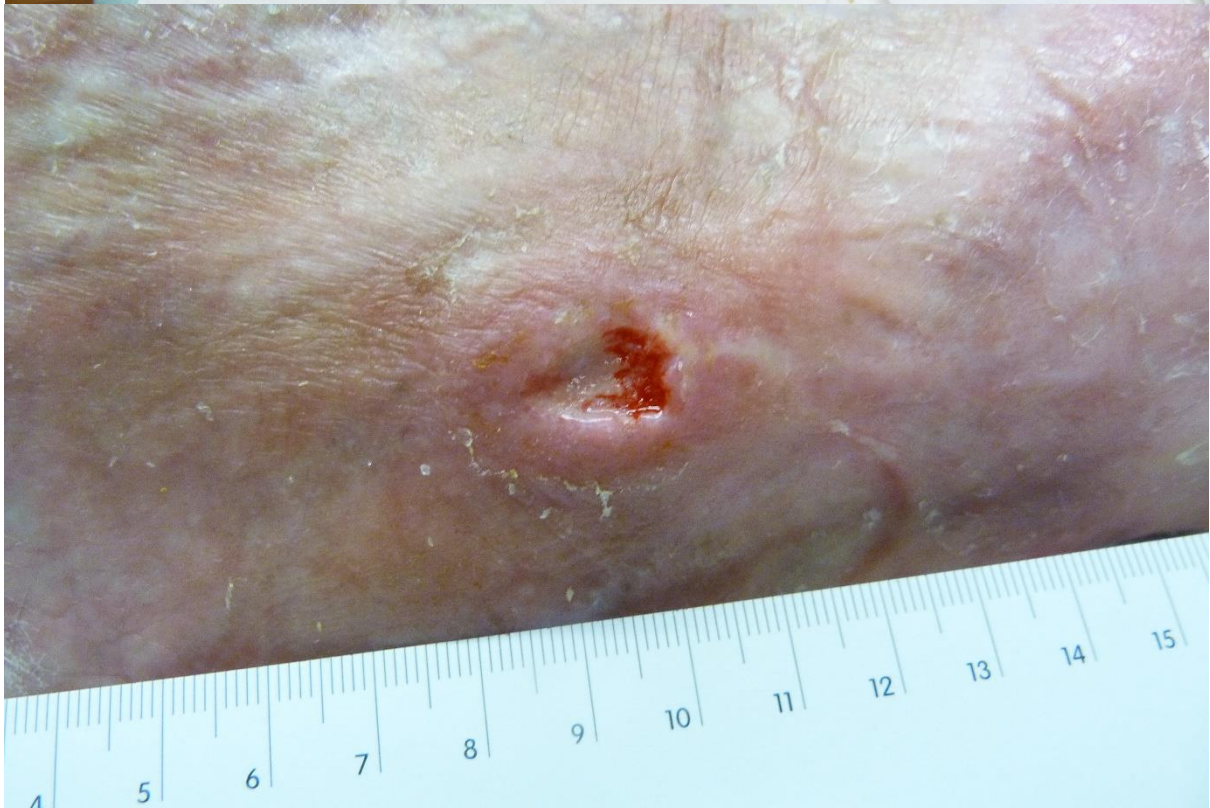

15-02-2024 Twee weken na start behandeling



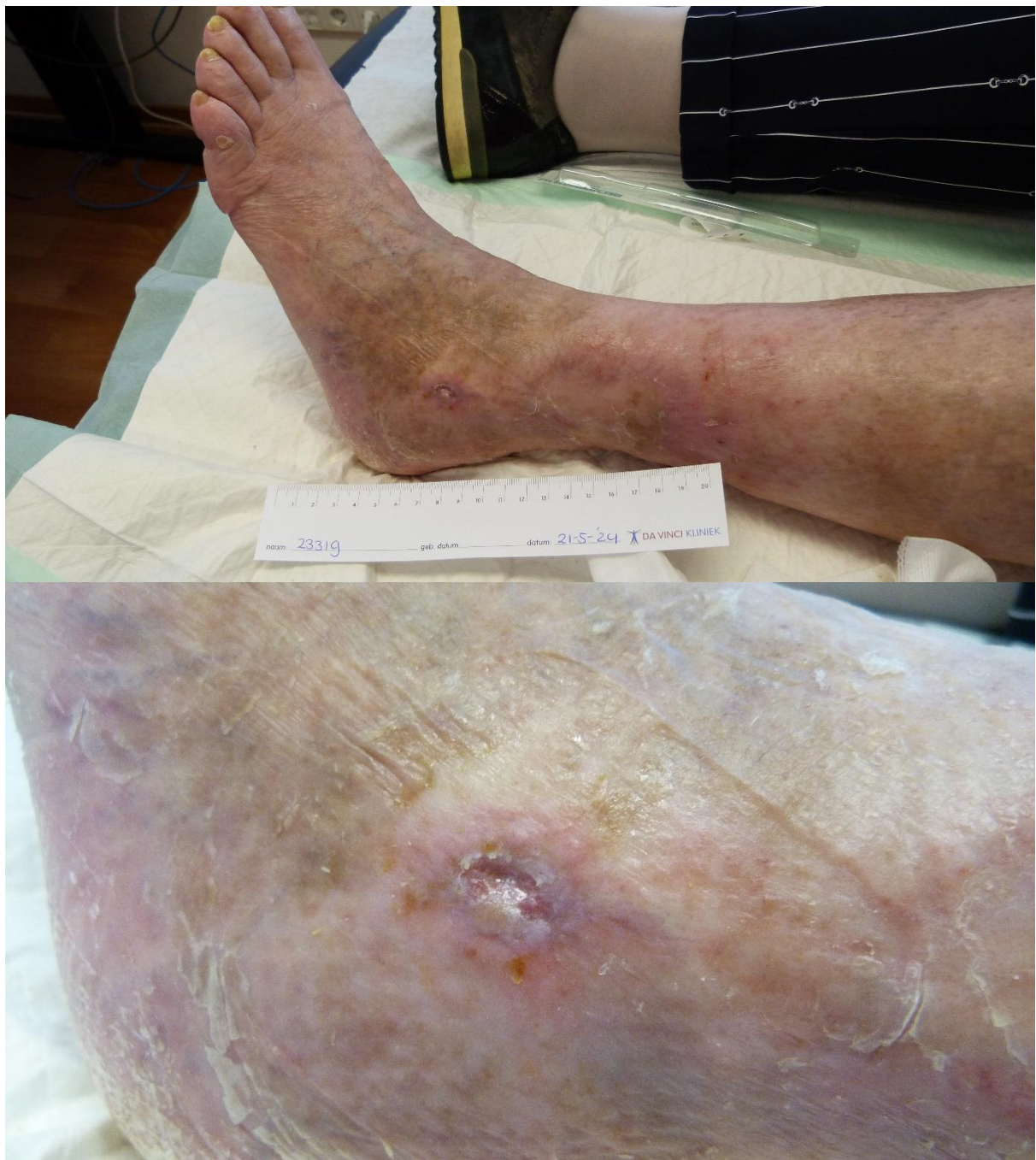

21-05-2024 Dag van de punch graft behandeling



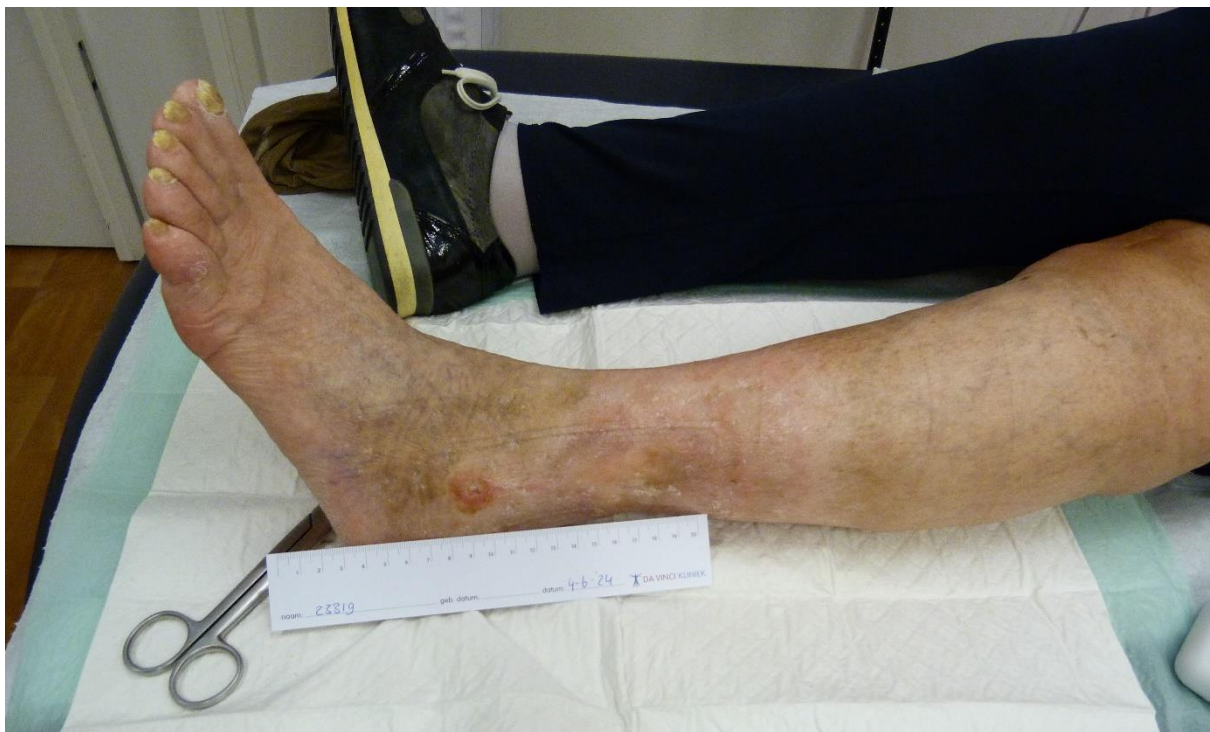

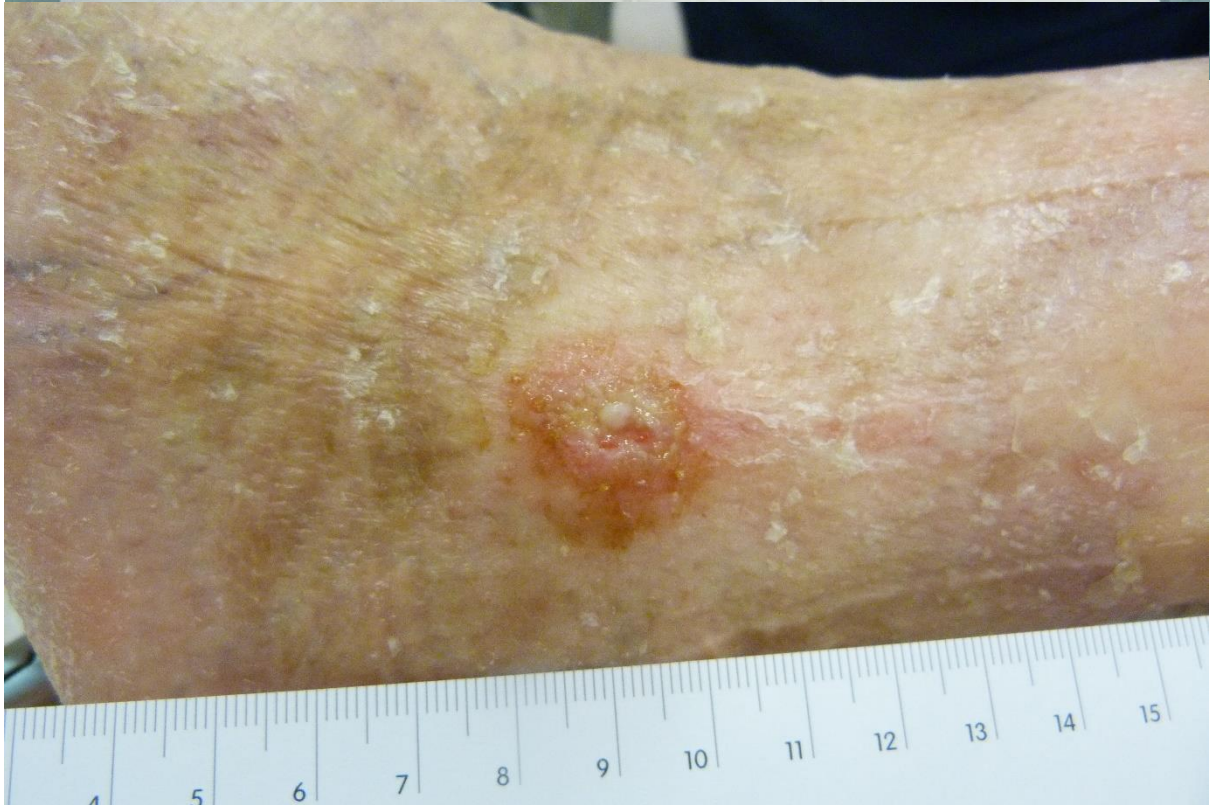

04-06-2024 Twee weken na de punch graft behandeling



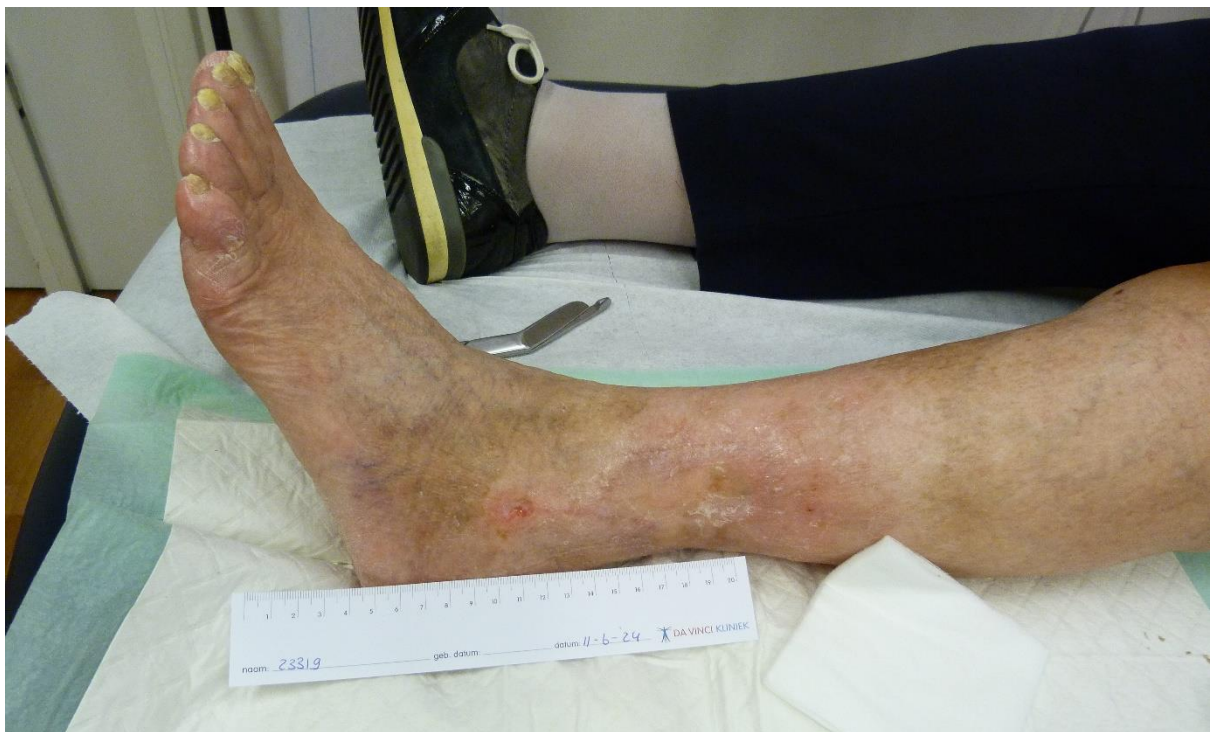

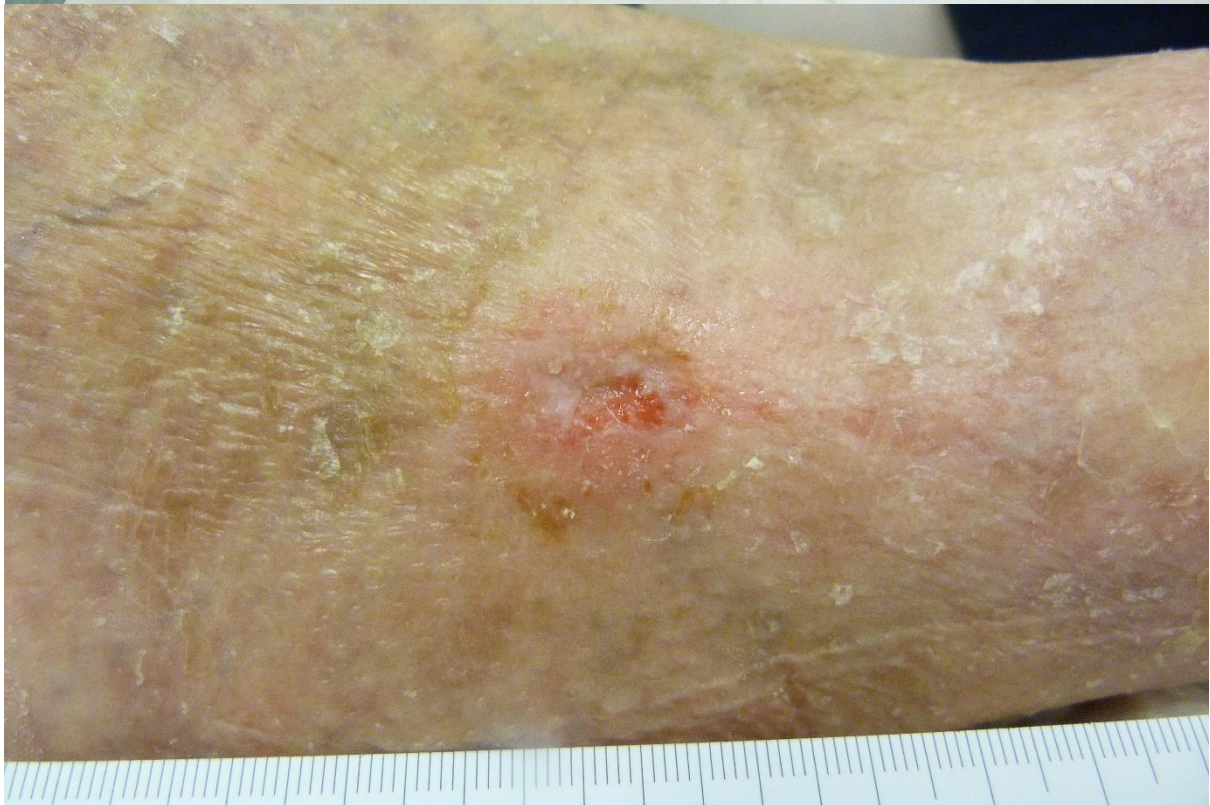

11-06-2024 Drie weken na de punch graft, graft is losgelaten -> vitalere wondbodem



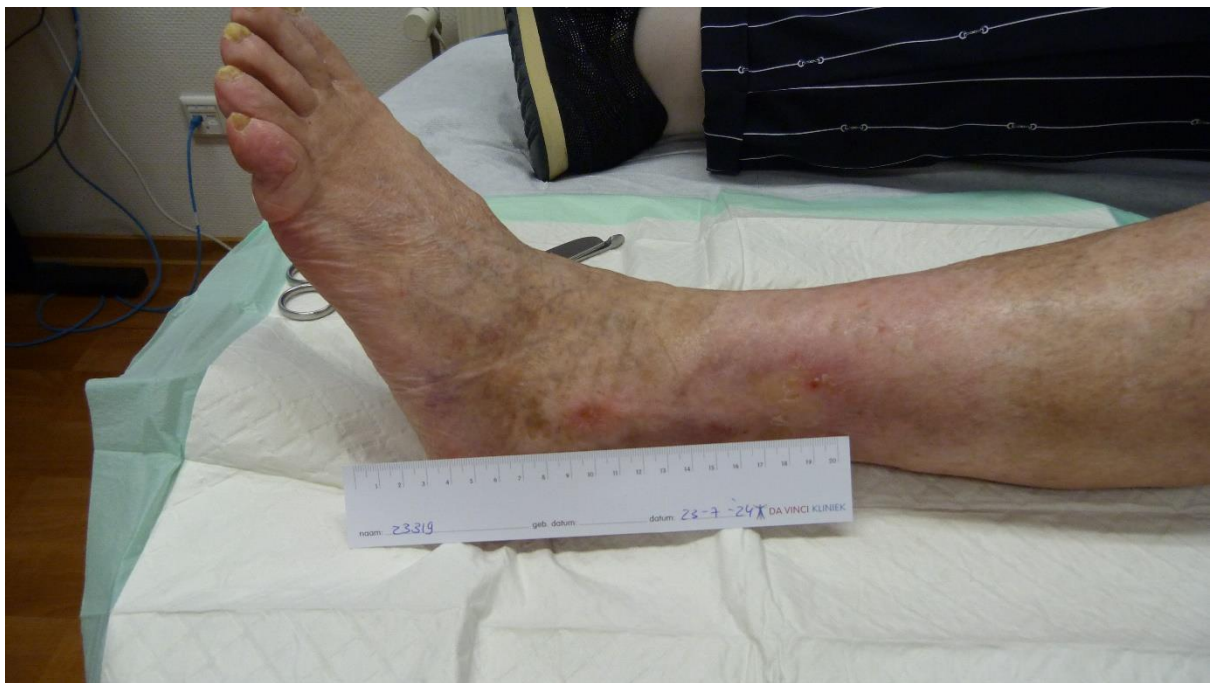

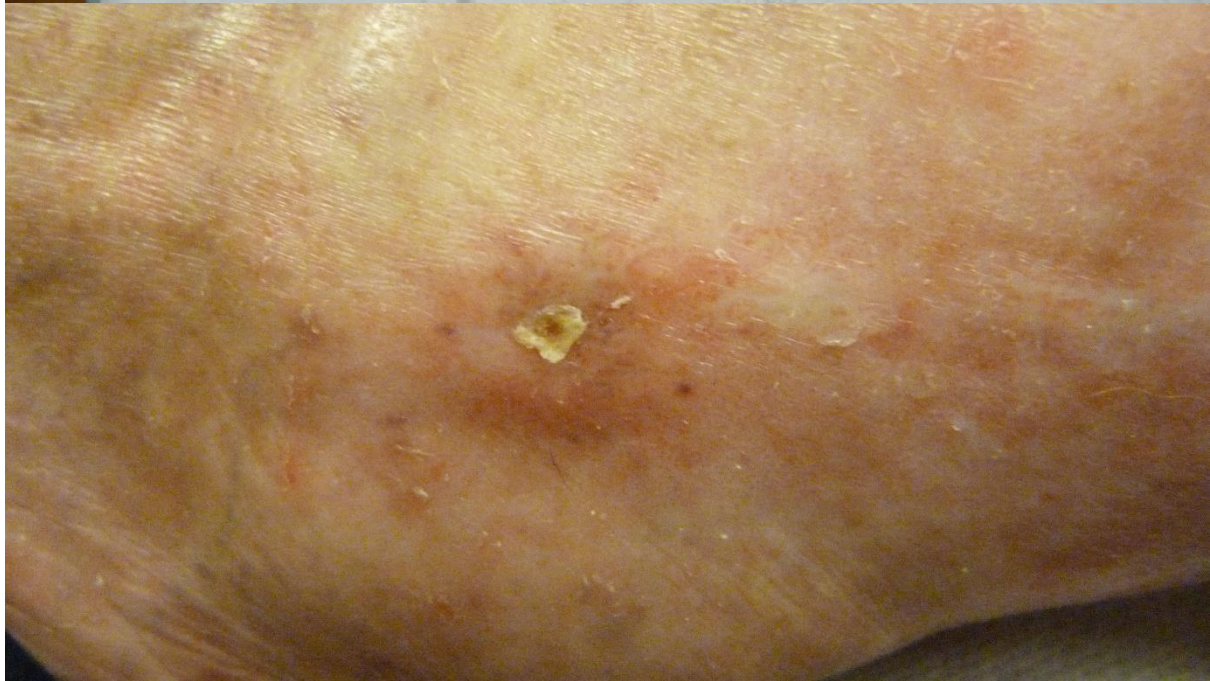

23-07-2024 Volledige genezing bereikt